



检
查
结
果

姓 名	左 军
性 别	男 年 龄 46 岁
联系电话	18003529008
体检日期	2016-06-19

检验报告

血流变

项目名称	检查结果	单位	参考值	提示
全血粘度高切 200/s	5.70	mpas	5.12--6.16	
全血粘度中切 100/s	6.32	mpas	5.29--6.9	
全血粘度中切 50/s	7.00	mpas	6.27--7.72	
全血粘度中切 30/s	7.54	mpas	5.89--8.4	
全血粘度中切 10/s	8.87	mpas	7.25--9.08	
全血粘度低切 3/s	10.60	maps	9.48--12.23	
血浆粘度	1.46	mpas	1.41--1.63	
红细胞聚集指数	7.26		5.81--8.67	
红细胞电泳时间	18.53	s	16.24--20.2	

*小结:

未见异常

操作员：0007 检查日期:2016-06-18 检查医生:

尿常规

项目名称	检查结果	单位	参考值	提示
胆红素(BIL)	-			
隐血(ERY)	-			
维生素 C	-			
微量白蛋白	-			
尿葡萄糖(GLU)	-			
酮体(KET)	-			
比重(SG)	1.005		1.003--1.030	
酸碱度(PH)	6.0		4.6--8.0	
尿蛋白质(PRO)	-			

尿胆原(URO)	-			
亚硝酸盐(NIT)	-			
尿白细胞(LEU)	-			

***小结:**

未见异常

操作员：0007 检查日期:2016-06-18 检查医生:

大便常规+便潜血

项目名称	检查结果	单位	参考值	提示
性状	软便			
虫卵	未检见			
红细胞(大便)	未检见	/HP		
白细胞(大便)	未检见	/HP		
颜色(大便)	黄褐色			
潜血实验	阴性		阴性	

***小结:**

软便 阴性

操作员：0007 检查日期:2016-06-18 检查医生:0007

血常规（五分类）

项目名称	检查结果	单位	参考值	提示
白细胞(WBC)	8.3	$10^9/L$	4.0--10.0	
淋巴细胞绝对值(LY#)	2.9	$10^9/L$	0.6--4.1	
淋巴细胞百分比(LY%)	34.7	%	20--40	
中性粒细胞绝对值(GR#)	4.7	$10^9/L$	2--7.8	
中性粒细胞百分比(GR%)	56.2	%	50--70	
嗜碱性粒细胞绝对值(BA#)	0.05	$10^9/L$	0--0.5	
嗜碱性粒细胞百分比(BA%)	0.3	%	0--1	
嗜酸性粒细胞绝对值(E0#)	0.03	$10^9/L$	0--0.05	

嗜酸性粒细胞百分比 (EO%)	0.6	%	0--5	
血小板 (PLT)	193	$10^9/L$	100--300	
血小板分布宽度 (PDW)	57.7	f1	50--75	
平均血小板体积 (MPV)	7.4	f1	6.0--14	
血小板压积 (PCT)	0.14	%	0.11--0.28	
红细胞 (RBC)	4.3	$10^{12}/L$	3.5--5.5	
血红蛋白	151.0	g/L	110--160	
红细胞压积 (HCT)	43.20	%	37--49	
红细胞平均体积 (MCV)	101.4	f1	80--100	↑
平均血红蛋白含量 (MCH)	35.4	pg	27--34	↑
平均血红蛋白浓度 (MCHC)	349	g/L	320--360	
平均 HGB 分布宽度	22.5	g/L	22--32	
平均 RBC 血红蛋白浓度	359	g/L	320--370	
平均 RBC 血红蛋白含量	36.3	pg	28.3--33.2	↑
红细胞分布宽度 (RDW)	14.2	%	10.6--15	
大未染色细胞数	0.16	$10^9/L$	0--0.04	↑
大未染色细胞比率	2.0	%	0--4	
单核细胞绝对值 (MO#)	0.5	$10^9/L$	0.096--0.78	
单核细胞百分比 (MO%)	6.3	%	3--8	
红细胞 CH 分布宽度	4.59	pg	3.05--4.03	↑

***小结:**

红细胞平均体积 (MCV) 偏高 平均血红蛋白含量 (MCH) 偏高 平均 RBC 血红蛋白含量偏高 大未染色细胞数偏高 红细胞 CH 分布宽度偏高

操作员: 0007 检查日期: 2016-06-18 检查医生:

血 HP 检测				
项目名称	检查结果	单位	参考值	提示
幽门螺旋杆菌抗体检测	阴性		阴性	

***小结:**

未见异常

操作员：0007 检查日期：2016-06-18 检查医生：

肾功三项

项目名称	检查结果	单位	参考值	提示
肌酐(CREA)	89.00	umol/L	45--104	
尿酸(UA)	341.00	umol/L	140--420	
尿素测定(Urea)	6.60	mmol/L	1.7--8.3	

*小结：

未见异常

操作员：0005 检查日期：2016-06-18 检查医生：0007

空腹血糖

项目名称	检查结果	单位	参考值	提示
葡萄糖(GLU)	5.17	mmol/L	3.89--6.1	

*小结：

未见异常

操作员：0005 检查日期：2016-06-18 检查医生：0007

D-二聚体

项目名称	检查结果	单位	参考值	提示
D-二聚体	0.54	ug/ml	0--1.0	

*小结：

未见异常

操作员：0005 检查日期：2016-06-18 检查医生：0007

尿沉渣

项目名称	检查结果	单位	参考值	提示
畸形红细胞	0	个/u1	0--3	
红细胞畸形率	0.00%			

白细胞尿	0	个/u1	0--5	
上皮细胞(EC)	0	/HP	0--0	
管型(CAST)	0	个/u1	0--1	
其他	0	/HP	0--0	
霉菌(尿)	0	/HP	0--0	
尿液精子数(SPERM)	0	/HP	0--0	
结晶	0	/HP	0--0	
蜡样管型	0	个/u1	0--0	
脂肪管型	0	个/u1	0--0	
颗粒管型	0	个/u1	0--0	
红细胞(尿)(RBC)	0	个/u1	0--4	

***小结:**

未见异常

操作员：0007 检查日期:2016-06-18 检查医生:

血脂四项

项目名称	检查结果	单位	参考值	提示
总胆固醇(CHOL)	5.18	mmol/L	2.7--5.2	
甘油三脂(TG)	2.79	mmol/L	0.7--1.7	↑
低密度脂蛋白(LDL)	2.34	mmol/L	1.27--4.13	
高密度脂蛋白(HDL)	0.96	mmol/L	0.77--2.19	

***小结:**

甘油三脂(TG)偏高

操作员：0005 检查日期:2016-06-18 检查医生:0007

肝功能七项

项目名称	检查结果	单位	参考值	提示
总蛋白(T PROT)	74.5	g/L	60--87	
白蛋白(ALB)	47.60	g/L	35--55	

总胆红素 (TBIL)	20.80	umol/L	3--20	↑
直接胆红素 (DBIL)	6.7	umol/L	0.00--6.8	
间接胆红素 (IBIL)	14.1	umol/L	0.00--17.39	
丙氨酸氨基转移酶 (ALT)	28.00	U/L	0--40	
门冬氨酸氨基转移酶 (AST)	21.00	U/L	0--40	

*小结:

总胆红素 (TBIL) 偏高

操作员：0005 检查日期:2016-06-18 检查医生:0007

血 C 反应蛋白				
项目名称	检查结果	单位	参考值	提示
C 反应蛋白	2.00	mg/L	0--8	

*小结:

未见异常

操作员：0005 检查日期:2016-06-18 检查医生:0007





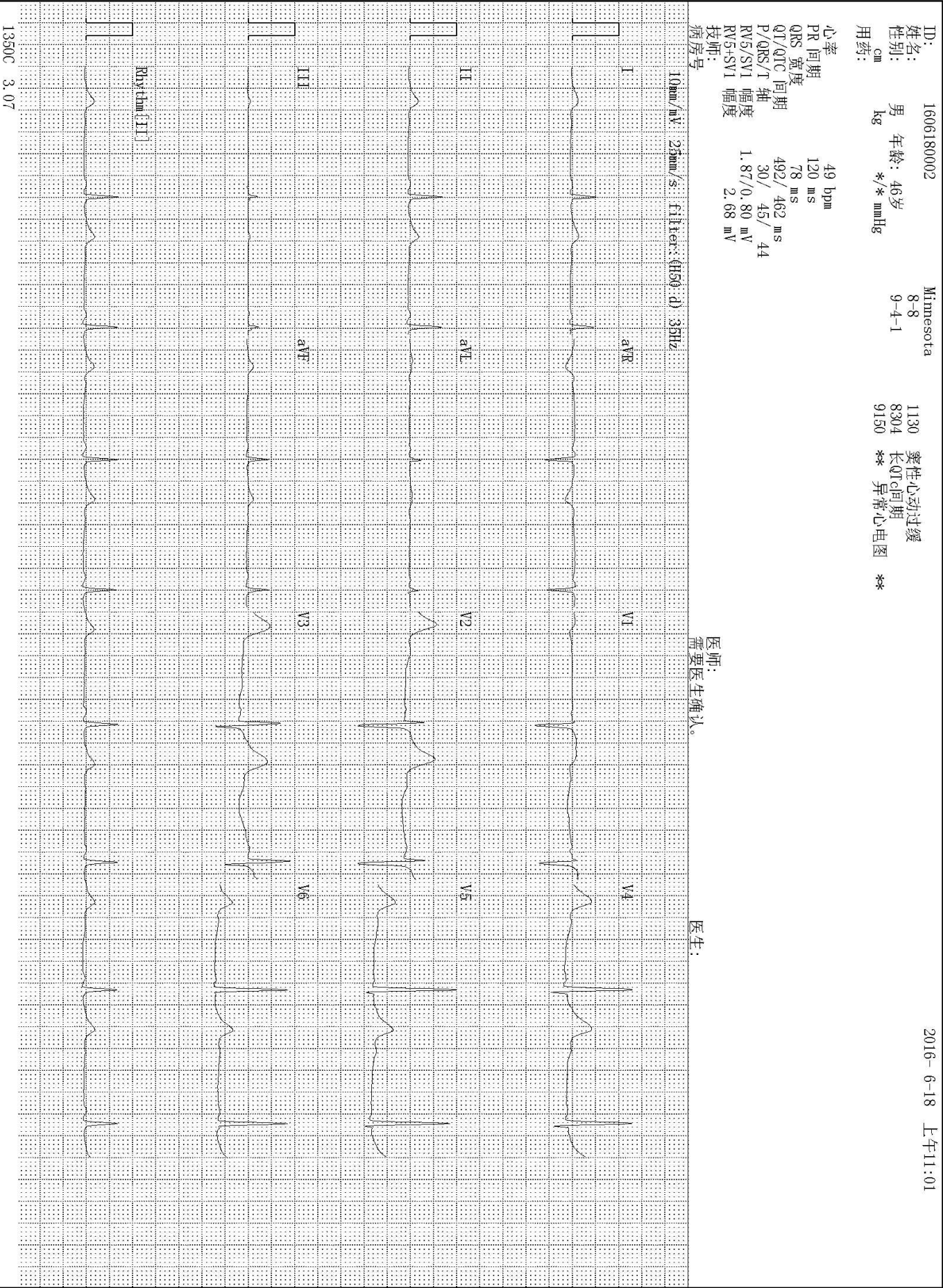

大同瑞慈健康体检

彩色经颅多普勒检查报告单

TCD 号:
姓名: 左军
初 诊:

病 例 号: 1606180002
性 别: 男
记录医师: 许世平

科 别:
年 龄: 46.0岁
申请医师:

LMCA-左侧大脑中动脉(48mm)



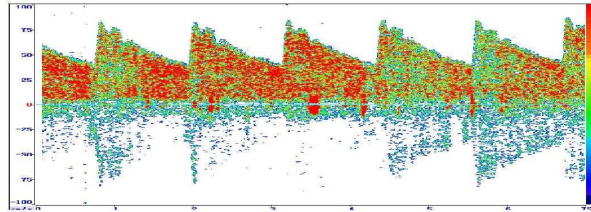

RMCA-右侧大脑中动脉(48mm)

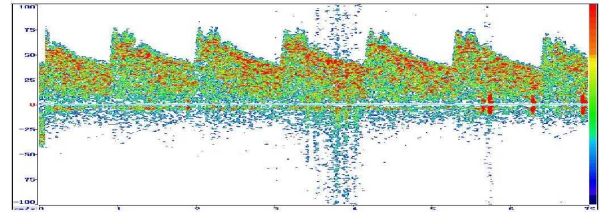

LVA-左侧椎动脉(60mm)

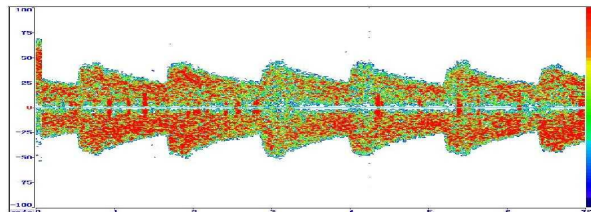

Vs: 51.2 cm/s

BA-基底动脉(80mm)



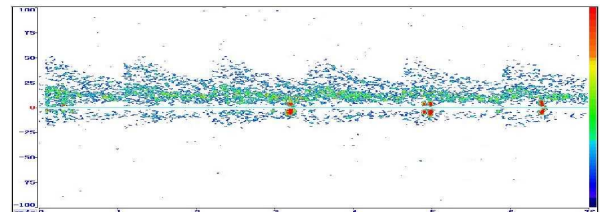

RVA-右侧椎动脉(60mm)



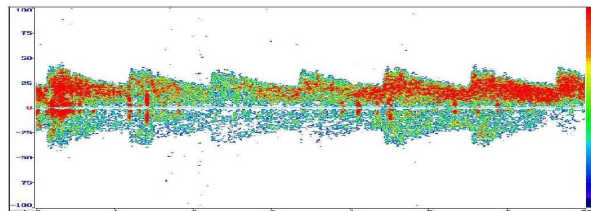

Vs:

Vm:

PI:

S/D:

Vd:

RI:

右侧大脑中动脉血流速减低, 频谱呈相应改变, 双侧大脑中动脉、双侧大脑椎动脉、大脑基底动脉血流方向正常, 频谱形态, 搏动指数在正常范围。

结论: 右侧大脑中动脉血流速减低

记录日期: 2016/06/18

报告日期: 2016/06/18

大同瑞慈健康体检

美国Norland(诺兰德)骨密度报告

姓名: 左军, ,

性别: 男

身高: 175cm

编号: 1606180002

民族: chinese

体重: 80kg

年龄: 46 years

L H

正位腰椎 on: 2016/6/18 星期六 11:39:41



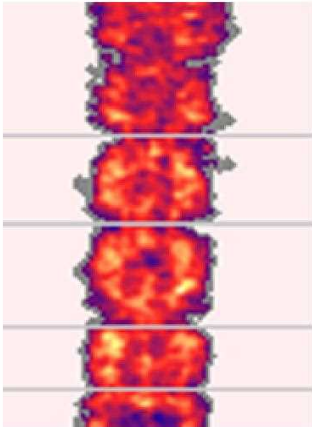

图象不作诊断。



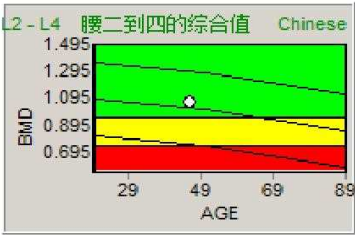

和年轻人(%) 98.3
T评分 -0.14
和同龄人(%) 104.6
Z评分 0.35



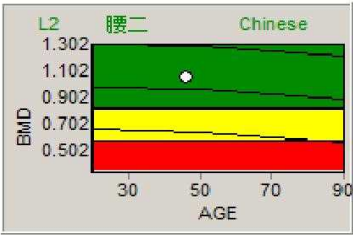

和年轻人(%) 107.4
T评分 0.45
和同龄人(%) 108.9
Z评分 0.54

手工放置光标位置

部位	骨密度(克/平方厘米)	骨矿物含量(克)	骨面积(平方厘米)	骨长度(厘米)	骨宽度(厘米)	T评分	和年轻人(%)	Z评分	和同龄人(%)	短期变化(%)	短期变化(%/年)	长期变化(%)	长期变化(%/年)
L2 - L4	1.069	50.32	47.06	10.3	12.0	-0.14	98.3	0.35	104.6	*****	*****	*****	*****
L2	1.054	17.20	16.32	3.60	12.0	0.45	107.4	0.54	108.9	*****	*****	*****	*****
L3	1.058	19.87	18.79	4.20	12.0	0.63	110.2	0.62	110.0	*****	*****	*****	*****
L4	1.108	13.25	11.96	2.55	12.0	0.60	109.6	0.74	112.0	*****	*****	*****	*****
Total sBMD	1151毫克/平方厘米	54153毫克	47.06	10.3	12.0	-0.12	98.2	0.05	100.8	*****	*****	*****	*****



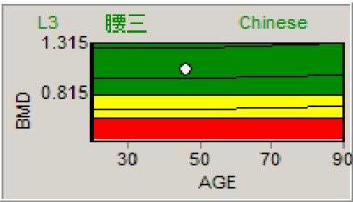

和年轻人(%) 110.2
T评分 0.63
和同龄人(%) 110.0
Z评分 0.62



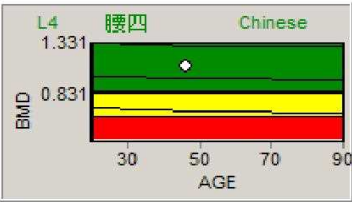

和年轻人(%) 109.6
T评分 0.60
和同龄人(%) 112.0
Z评分 0.74



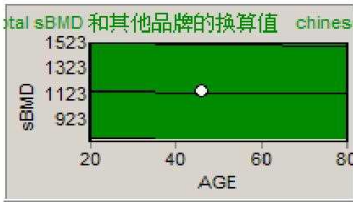

和年轻人(%) 98.2
T评分 -0.12
和同龄人(%) 100.8
Z评分 0.05

诊断标准: [T评分>-1骨密度正常; -1.0>T评分>-2.5骨量减少; T评分<-2.5骨质疏松]

诊断描述:

诊断结论: 骨密度正常
操作者: 赵晓萍

大同瑞慈健康体检

肺功能检验报告

姓名: 左军	ID: 1606180002	BSA: 1.95	日期: 2016/06/18
医师:	身高: 174.50	年龄: 46	病房:
医生:	体重: 80.00	性别: Male	种族: <Unspecified

Pre Test Comments:

Post Test Comments: 未见异常

	Pre-Bronch			Post-Bronch		
	<u>Actual</u>	<u>Pred</u>	<u>%Pred</u>	<u>Actual</u>	<u>%Pred</u>	<u>%Chng</u>
----用力肺活量----						
FVC (L)	3.38	4.94	68			
FEV1 (L)	1.30	3.88	33			
FEV1/FVC (%)	38	79	48			
FEF 25% (L/sec)	0.85	7.56	11			
FEF 75% (L/sec)	0.69	1.70	40			
FEF 25-75% (L/sec)	0.92	3.54	26			
FEF Max (L/sec)	1.18	9.70	12			
FIVC (L)	2.25					
FIF Max (L/sec)	1.48					
---- 分段肺容量----						
SVC (L)	2.20	4.94	44			
IC (L)	1.44	3.33	43			
ERV (L)	0.76	1.61	47			
---- 弥散功能----						
DLCOunc (ml/min/mmHg)		30.59				
DLCOcor (ml/min/mmHg)		30.59				
DL/VA (ml/min/mmHg/L)		4.57				
VA (L)		6.69				



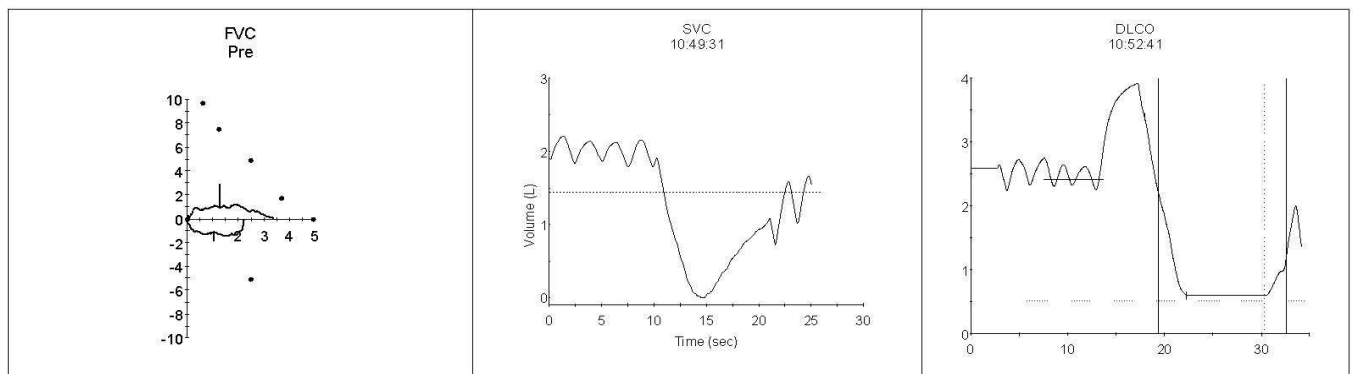

申请科室:

申请医师:

本报告单仅提供临床参考, 不作为诊断依据

大同瑞慈健康体检 外周动脉硬化检测报告单

病历号: 1606180002

检查号: 594

姓名: 左军

性别: 男

年龄: 46

身高: 174

体重: 80

BMI: 26.4

用药:

既往病史:



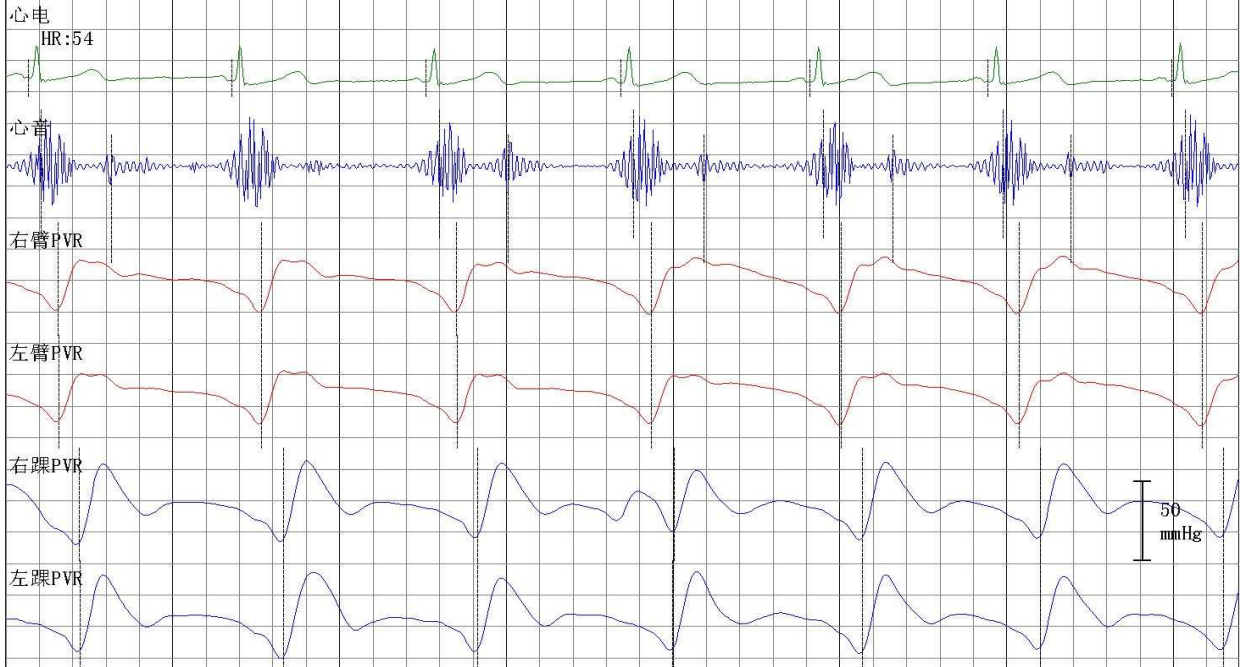

四肢动脉血压值 (mmHg)

右臂
SBP: 120
MBP: 98
DBP: 83
PP: 37

左臂
SBP: 117
MBP: 97
DBP: 82
PP: 35

右踝
SBP: 130
MBP: 108
DBP: 77
PP: 53

左踝
SBP: 135
MBP: 111
DBP: 80
PP: 55

动脉阻塞值

ABI (R): 1.08

ABI (L): 1.12

BAI (R): 0.88

BAI (L): 0.86



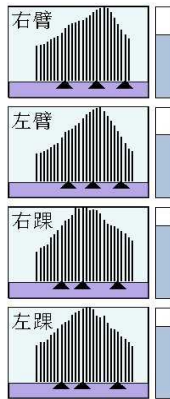

大动脉僵硬度值 (PWV)



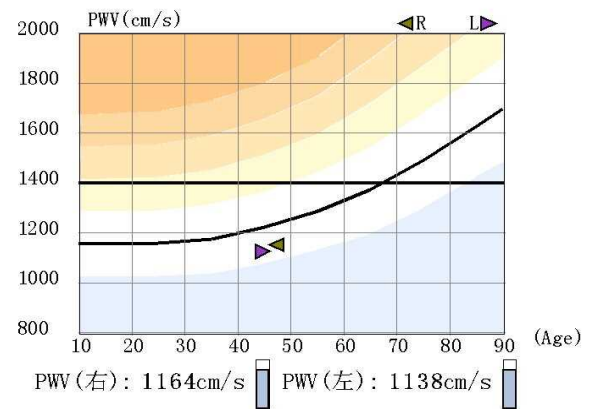

检查所见

1. 双上肢收缩压正常, 脉压正常, 两侧比较无明显差异
双下肢两侧血压无明显差异
2. 双下肢静态ABI正常
3. 双上肢静态BAI正常
4. 双侧bapwv正常范围
5. 右上肢动脉脉搏波呈低幅波, 左上肢脉搏波形未见异常
双下肢动脉脉搏波形未见异常

操作者: rc0010

检查日期: 2016-06-18

医生意见

1. 外周动脉检测未见异常

医师签名:

高血压判断依据《中国高血压防治指南》(第三版)
ABI判断依据《2011版美国心脏协会/美国心脏病学会周围动脉疾病指南》



大同瑞慈康复医院

超声诊断图文报告

流水号: 1606180002

超声号:

姓名: 左军

年龄: 46 岁

性别: 男

检查设备: Vivid E95

体检号: 107469

申请医院: 本院

体检科室: 体检科

检查部位: [甲状腺彩超]

经典图像:

影像所见:

双侧甲状腺叶形态正常, 包膜完整, 右侧叶大小约 $4.7 \times 1.9 \times 1.4$ cm, 左侧叶大小约 $4.3 \times 1.5 \times 1.1$ cm, 峡部厚约 0.3cm, 实质回声均匀, 未见明显异常回声。 右侧甲状腺上动脉, PSV19.3cm/s 左侧甲状腺上动脉, PSV17.9cm/s。

影像诊断:

甲状腺双侧叶未见异常

报告医师:

检查日期: 2016-06-18

审核医师:

报告日期: 2016-06-18



医学影像

注: 本报告仅供临床医生参考!

地址: 大同市魏都大道 79 号。若有疑问, 请致电: 0352---2830580

 大同瑞慈康复医院
超声诊断图文报告

流水号: 1606180002

超声号:

姓名: 左军

年龄: 46 岁

性别: 男

检查设备: Vivid E95

体检号: 107469

申请医院: 本院

体检科室: 体检科

检查部位: [腹部彩超] [盆腔彩超]

经典图像:

影像所见:

肝脏大小形态正常,包膜光滑完整,实质回声偏强,肝内管道系统走行欠清晰,门静脉及肝内胆管不扩张。胆囊大小形态正常,壁欠光滑,囊内透声好,肝外胆管不扩张。胰腺大小形态正常,实质回声均匀,主胰管不扩张。脾脏大小形态正常,实质回声均匀,脾门静脉不宽。双肾大小形态正常,皮髓质分界清晰,集合系统未见分离,双侧输尿管未见扩张。膀胱充盈尚可,壁光滑,内清晰。前列腺形态正常,大小约 2.0*2.5*2.1cm,实质回声尚均匀。

影像诊断:

脂肪肝(轻度)

报告医师:

检查日期: 2016-06-18

审核医师:

报告日期: 2016-06-18



医学影像

注: 本报告仅供临床医生参考!

地址: 大同市魏都大道 79 号。如有疑问, 请致电: 0352---2830580

 大同瑞慈康复医院
超声诊断图文报告

流水号: 1606180002

超声号:

姓名: 左军

年龄: 46 岁

性别: 男

检查设备: Vivid E95

体检号: 107469

申请医院: 本院

体检科室: 体检科

检查部位: [颈部血管彩超]

经典图像:

影像所见:

右侧锁骨下动脉起始处内-中膜厚约 1.5mm, 左侧颈总动脉分叉处内-中膜厚约 1.2mm, 双侧颈总动脉、右侧颈总动脉分叉处、颈内、颈外动脉起始段内中膜不增厚, 内壁欠光滑, 管壁未见明确强回声斑。CDFI: 血流充盈好。PW: 频谱形态正常。 双侧椎动脉走行正常, 椎动脉内径正常, 管壁不厚, 管腔内为无回声, CDFI: 血流充盈好。PW: 频谱正常。

	内径 mm	流速 cm/s
左侧椎动脉	4.1	35.3
右侧椎动脉	3.3	33.8

影像诊断:

右侧锁骨下动脉起始处、左侧颈总动脉分叉处内-中膜增厚

报告医师:

检查日期: 2016-06-18

审核医师:

报告日期: 2016-06-18



医学影像

注: 本报告仅供临床医生参考!

地址: 大同市魏都大道 79 号。如有疑问, 请致电: 0352---2830580

 大同瑞慈康复医院
超声诊断图文报告

流水号: 1606180002

超声号:

姓名: 左军

年龄: 46 岁

性别: 男

检查设备: Vivid E95

体检号: 107469

申请医院: 本院

体检科室: 体检科

检查部位: [腹部彩超] [盆腔彩超]

经典图像:

影像所见:

肝脏大小形态正常,包膜光滑完整,实质回声偏强,肝内管道系统走行欠清晰,门静脉及肝内胆管不扩张。胆囊大小形态正常,壁欠光滑,囊内透声好,肝外胆管不扩张。胰腺大小形态正常,实质回声均匀,主胰管不扩张。脾脏大小形态正常,实质回声均匀,脾门静脉不宽。双肾大小形态正常,皮髓质分界清晰,集合系统未见分离,双侧输尿管未见扩张。膀胱充盈尚可,壁光滑,内清晰。前列腺形态正常,大小约 2.0*2.5*2.1cm,实质回声尚均匀。

影像诊断:

脂肪肝(轻度)

报告医师:

检查日期: 2016-06-18

审核医师:

报告日期: 2016-06-18



医学影像

注: 本报告仅供临床医生参考!

地址: 大同市魏都大道 79 号。如有疑问, 请致电: 0352---2830580

ID 号: 1606180002

影像号:

姓名: 左军

年龄: 46 岁

性别: 男

检查设备: 西门子量子双源 CT

体检号: 107469

申请医院: 本院

体检科室: 体检科

检查部位: [冠状动脉 CTA, CTA]

经典图像:

影像所见:

冠状动脉起源正常, 冠状动脉发育呈右优势型。

左冠状动脉前降支、对角支及回旋支管壁光滑, 未见钙化及非钙化斑块, 管腔通畅, 未见狭窄及闭塞。

右冠状动脉近段管壁可见偏心性非钙化斑块, 管腔局限性狭窄, 约 60%; 后降支及左室后支管壁光滑, 未见钙化及非钙化斑块, 管腔通畅, 未见狭窄及闭塞。

左心室心功能分析: 射血分数 71%、舒张末期心肌质量 102.25g、每搏输出量 90.01ml、ED 容积 125.94ml、ES 容积 35.93ml、心输出量 4.68L/min.

影像诊断:

右冠状动脉近段局限性狭窄约 60%

左心室心功能分析大致正常

[提示] 冠状动脉狭窄程度表述: 轻度 (25-49%) 中度 (50-69%) 重度 (70-99%) 闭塞 (100%)

报告医师:

检查日期: 2016-06-19

审核医师:

报告日期: 2016-06-19

姓名: 左军

年龄: 46 岁

性别: 男

检查设备: 西门子数字 X 线摄影

体检号: 107469

申请医院: 本院

体检科室: 体检科

检查部位: [胸部照相]

经典图像:**影像所见:**

双侧胸廓不对称, 右侧胸廓塌陷, 气管纵隔稍偏右。左肺野清晰, 右肺纹理重, 右侧前肋 2-4 腋中线条状高密度, 双肺门未见增大, 心脏形态、大小未见异常。双膈面光滑, 左肋膈角锐利, 右肋膈角变钝。

影像诊断:

右侧胸膜钙化, 心肺未见明显异常

报告医师:

检查日期: 2016-06-18

审核医师:

报告日期: 2016-06-18