



检
查
结
果

姓 名	大鹏
性 别	女 年 龄 岁
联系电话	无
体检日期	2016-04-30

检验报告

血流变

项目名称	检查结果	单位	参考值	提示
全血粘度高切 200/s	1	mpas	4.850-5.780	↓
全血粘度中切 100/s	1	mpas	5.030-6.520	↓
全血粘度中切 50/s	1	mpas	6.200-7.350	↓
全血粘度中切 30/s	1	mpas	5.630-8.030	↓
全血粘度中切 10/s	1	mpas	7.030-8.730	↓
全血粘度低切 3/s	1	maps	9.350-11.980	↓
血浆粘度	1	mpas	1.370-1.580	↓
红细胞聚集指数	1		5.920-8.740	↓
红细胞电泳时间	1	s	15.760-23.000	↓

*小结:

全血粘度高切 200/s 偏低 全血粘度中切 100/s 偏低 全血粘度中切 50/s 偏低 全血粘度中切 30/s 偏低 全血粘度中切 10/s 偏低 全血粘度低切 3/s 偏低 血浆粘度偏低 红细胞聚集指数偏低 红细胞电泳时间偏低

操作员：康建忠 检查日期:2016-04-30 检查医生:

尿常规

项目名称	检查结果	单位	参考值	提示
胆红素(BIL)	-			
隐血(ERY)	-			
维生素C	-			
微量白蛋白	+			
尿葡萄糖(GLU)	-			
酮体(KET)	-			
比重(SG)	正常		1.003-1.030	
酸碱度(PH)	正常		4.600-8.000	

尿蛋白质(PRO)	-			
尿胆原(URO)	-			
亚硝酸盐(NIT)	-			
尿白细胞(LEU)	-			

***小结:**

微量白蛋白+

操作员：康建忠 检查日期:2016-04-30 检查医生:

大便常规+便潜血

项目名称	检查结果	单位	参考值	提示
性状	便软			
虫卵	未检见			
红细胞(大便)	未检见	/HP		
白细胞(大便)	未检见	/HP		
颜色(大便)	黄褐色			
潜血实验	阴性			

***小结:**

操作员：卢文举 检查日期:2016-05-01 检查医生:

血常规（五分类）

项目名称	检查结果	单位	参考值	提示
白细胞(WBC)	1	$10^9/L$	4.000-10.000	↓
淋巴细胞绝对值(LY#)	1	$10^9/L$	0.600-4.100	
淋巴细胞百分比(LY%)	1	%	20.000-40.000	↓
中性粒细胞绝对值(GR#)	1	$10^9/L$	2.000-7.800	↓
中性粒细胞百分比(GR%)	1	%	50.000-70.000	↓
嗜碱性粒细胞绝对值(BA#)	1	$10^9/L$	0-0.050	↑
嗜碱性粒细胞百分比(BA%)	1	%	<1.000	

嗜酸性粒细胞绝对值 (EO#)	1	10 ⁹ /L	0-0.500	↑
嗜酸性粒细胞百分比 (EO%)	1	%	0.001-5.000	
血小板 (PLT)	1	10 ⁹ /L	100.000-300.000	↓
血小板分布宽度 (PDW)	1	f1	50.000-75.000	↓
平均血小板体积 (MPV)	1	f1	6.000-14.000	↓
血小板压积 (PCT)	1	%	0.110-0.280	↑
红细胞 (RBC)	1	10 ¹² /L	3.300-5.300	↓
血红蛋白	1	g/L	110.000-160.000	↓
红细胞压积 (HCT)	1	%	37.000-49.000	↓
红细胞平均体积 (MCV)	1	f1	80.000-100.000	↓
平均血红蛋白含量 (MCH)	1	pg	27.000-34.000	↓
平均血红蛋白浓度 (MCHC)	1	g/L	320.000-360.000	↓
平均 HGB 分布宽度	1	g/L	22.000-32.000	↓
平均 RBC 血红蛋白浓度	1	g/L	320.000-370.000	↓
平均 RBC 血红蛋白含量	1	pg	28.300-33.200	↓
红细胞分布宽度 (RDW)	1	%	10.600-15.000	↓
大未染色细胞数	1	10 ⁹ /L	0-0.040	↑
大未染色细胞比率	1	%	<4.000	
单核细胞绝对值 (MO#)	1	10 ⁹ /L	0.096-0.780	↑
单核细胞百分比 (MO%)	1	%	3.000-8.000	↓
红细胞 CH 分布宽度	1	pg	3.050-4.030	↓

*小结:

白细胞 (WBC) 白细胞 (WBC) 偏低 淋巴细胞百分比 (LY%) 淋巴细胞百分比 (LY%) 偏低 中性粒细胞绝对值 (GR#) 中性粒细胞绝对值 (NEUT#) 偏低 中性粒细胞百分比 (GR%) 中性粒细胞百分比 (GR%) 偏低 嗜碱性粒细胞绝对值 (BA#) 嗜碱性粒细胞绝对值 (BA#) 偏高 嗜酸性粒细胞绝对值 (EO#) 嗜酸性粒细胞绝对值 (EOS) 偏高 血小板 (PLT) 血小板 (PLT) 偏低 血小板分布宽度 (PDW) 血小板分布宽度 (PDW) 偏低 平均血小板体积 (MPV) 平均血小板体积 (MPV) 偏低 血小板压积 (PCT) 偏高 红细胞 (RBC) 偏低 血红蛋白偏低 红细胞压积 (HCT) 红细胞压积 (HCT) 偏低 红细胞平均体积 (MCV) 红细胞平均体积 (MCV) 偏低 平均血红蛋白含量 (MCH) 偏低 平均血红蛋白浓度 (MCHC) 平均红细胞血红蛋白浓度 (MCHC) 偏低 平均 HGB 分布宽度偏低 平均 RBC 血红蛋白浓度偏低 平均 RBC 血红蛋白含量偏低 红细胞分布宽度 (RDW) 偏低 偏高 单核细胞绝对值 (MO#) 单核细胞绝对值 (MONO#) 偏高 单核细胞百分比 (MO%) 偏低 红细胞 CH 分布宽度偏低

操作员：康建忠 检查日期：2016-04-30 检查医生：

血 HP 检测

项目名称	检查结果	单位	参考值	提示
幽门螺旋杆菌抗体检测	阳性			

***小结：**

阳性

操作员：康建忠 检查日期：2016-04-30 检查医生：

肾功三项

项目名称	检查结果	单位	参考值	提示
肌酐 (CREA)	1	umol/L	45.000-104.000	↓
尿酸 (UA)	1	umol/L	140.000-420.000	↓
尿素测定 (Urea)	1	mmol/L	1.700-8.300	↓

***小结：**

肌酐 (CREA) 肌酐 (CREA) 偏低 尿酸 (UA) 尿酸 (UA) 偏低 尿素氮 (BUN) 尿素氮 (BUN) 偏低

操作员：康建忠 检查日期：2016-04-30 检查医生：

空腹血糖

项目名称	检查结果	单位	参考值	提示
葡萄糖 (GLU)	7	mmol/L	3.900-6.100	↑

***小结：**

葡萄糖 (GLU) 葡萄糖 (GLU) 偏高

操作员：康建忠 检查日期：2016-04-30 检查医生：

D-二聚体

项目名称	检查结果	单位	参考值	提示
D-二聚体	1.2	ug/ml	0-1.000	↑

***小结：**

D-二聚体偏高

操作员：康建忠 检查日期：2016-04-30 检查医生：

生殖道微生态

项目名称	检查结果	单位	参考值	提示
念珠菌	-			
线索细胞	-			
清洁度	-			
PH	-			
上皮细胞(白带)	-			
滴虫	-			
G-球菌	-			
霉菌	-			
G-杆菌	G-杆菌+			
G+杆菌	G+杆菌+			
G+球菌	G+球菌+			

*小结:

G-杆菌+ G+杆菌 G+球菌

操作员：康建忠 检查日期：2016-04-30 检查医生：

尿沉渣

项目名称	检查结果	单位	参考值	提示
畸形红细胞	正常	个/u1	<3.000	
红细胞畸形率	1			
白细胞尿	正常	个/u1	<5.000	
上皮细胞(EC)	正常	/HP	<0.001	
管型(CAST)	正常	个/u1	<1.000	
其他	正常	/HP	<0.001	
霉菌(尿)	正常	/HP	<0.001	
尿液精子数(SPERM)	正常	/HP	<0.001	

结晶	正常	/HP	<0.001	
蜡样管型	正常	个/u1	<0.001	
脂肪管型	正常	个/u1	<0.001	
颗粒管型	正常	个/u1	<0.001	
红细胞(尿)(RBC)	正常	个/u1	<4.000	

***小结:**

未见异常

操作员：康建忠 检查日期:2016-04-30 检查医生:

血脂四项

项目名称	检查结果	单位	参考值	提示
总胆固醇(CHOL)	3	mmol/L	2.700-5.200	
甘油三脂(TG)	3	mmol/L	0.700-1.700	↑
低密度脂蛋白(LDL)	3	mmol/L	1.270-4.130	
高密度脂蛋白(HDL)	3	mmol/L	0.770-2.190	↑

***小结:**

甘油三脂(TG)偏高 高密度脂蛋白(HDL)偏高

操作员：康建忠 检查日期:2016-04-30 检查医生:

肝功能七项

项目名称	检查结果	单位	参考值	提示
总蛋白(T PROT)	1	g/L	60.000-87.000	↓
白蛋白(ALB)	1	g/L	35.000-55.000	↓
总胆红素(TBIL)	1	umol/L	3.000-20.000	↓
直接胆红素(DBIL)	1	umol/L	<6.800	
间接胆红素(IBIL)	1	umol/L	<17.390	
丙氨酸氨基转移酶(ALT)	1	U/L	<40.000	
门冬氨酸氨基转移酶(AST)	1	U/L	<40.000	

***小结:**

总蛋白(T PROT)总蛋白(T PROT)偏低 白蛋白(ALB)白蛋白(ALB)偏低 总胆红素(TBIL)总胆红素(TBIL)偏低

操作员：康建忠 检查日期:2016-04-30 检查医生：
.....

血 C 反应蛋白				
项目名称	检查结果	单位	参考值	提示
C 反应蛋白 (CRP)	11	mg/dl	0-8.000	↑

*小结：
偏高

操作员：康建忠 检查日期:2016-04-30 检查医生：
.....



检查号: 201508190001

检查日期: 2015-8-19

姓名: 大鹏

性别: 女

年龄: 岁



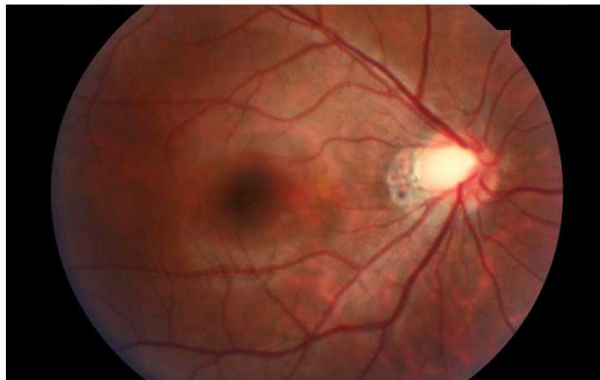

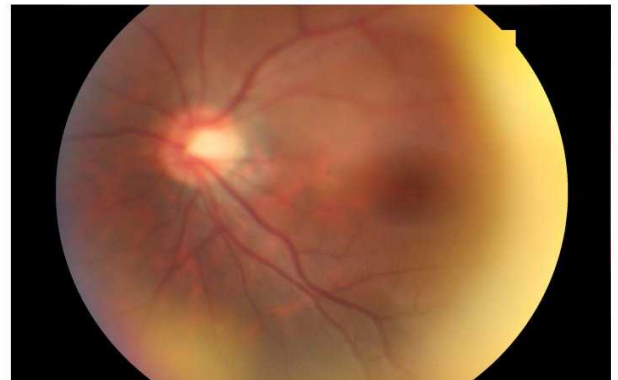

描 述: 搞活搞活搞活后果

诊 断: 未见异常

检查医生:

本报告仅供临床参考

姓名: 大鹏	出生日期: 1971-01-01
ID: 20160430001	眼别: 左眼

选择程序: 40点-30°

固视监测: 打开	刺激光标: III, 白色	瞳孔直径:	日期: 2016-04-30
固视目标: 中心	背景光: 31.5 ASB	视敏度: \	当前时间: 10:25:55
固视丢失率: 3/3	策略: 二级筛选	屈光度: DS DC X	年龄: 45
假阳性率: 1/2			
假阴性率: 0/2			
测试用时: 01:11			
中心点: 关闭			



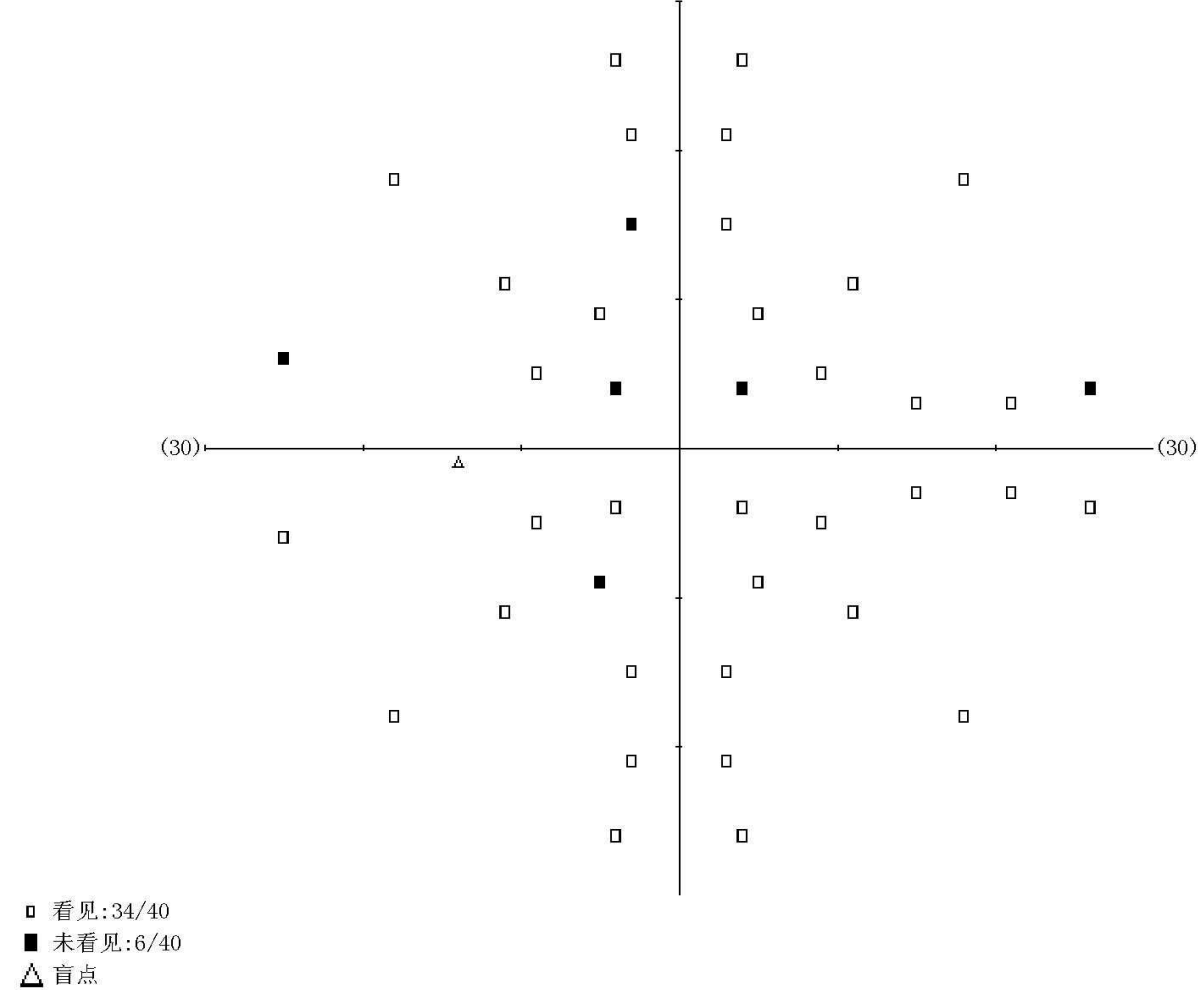

诊断输入:	版本: V2.0
医生:	

ID: 1604300004 Minnesota 0103 心电图不能分析
姓名: 女 年龄: 25岁
性别: 女 年龄: 25岁
用 药: cm kg */* mmHg

心率 *** bpm
PR 间期 *** ms
QRS 宽度 *** ms
QT/QTc 间期 ***/*** ms
P/QRS/T 轴 ***/***/***
RV5/SV1 幅度 *** mV
RV5+SV1 幅度 *** mV

技师: 病房号 医师: 需要医生确认。

医生:

10mm/mV 25mm/s Filter: (f)50; d)100Hz

I

aVR

V1

V4

II

aVL

V2

V5

III

aVF

V3

V6

Rhythm [1]

1350C 3.07



大同瑞慈健康体检

彩色经颅多普勒检查报告单

TCD 号:
姓名: 宋必伟
初 诊:

病 例 号: 1604270542
性 别: 男
记录医师: 许世平

科 别:
年 龄: 43.0岁
申请医师:

LMCA-左侧大脑中动脉(48mm)



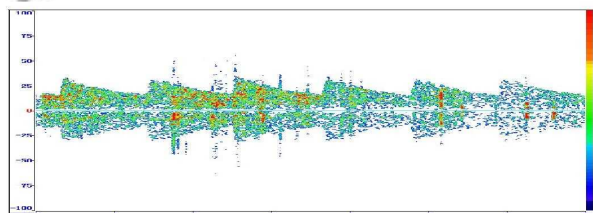

Vs:37.5cm/s Vm:22.9cm/s
PI:1.0
Vd:15.6cm/s

RMCA-右侧大脑中动脉(48mm)



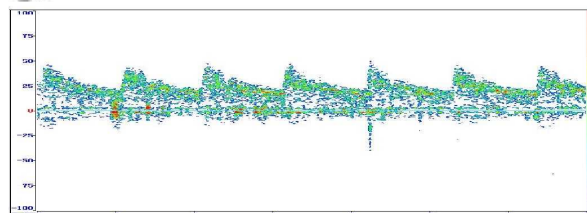

Vs:55.1cm/s Vm:34.0cm/s
PI:0.9
Vd:23.4cm/s

RVA-右侧椎动脉(60mm)



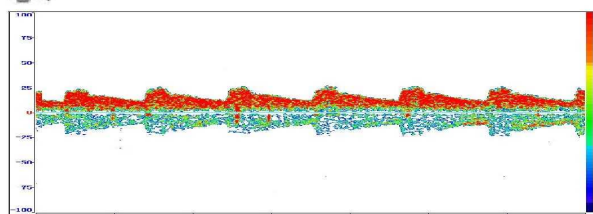

Vs:29.7cm/s Vm:20.1cm/s
Vd:15.2cm/s

LVA-左侧椎动脉(60mm)

Vs:38.3cm/s Vm:25.3cm/s

BA-基底动脉(80mm)



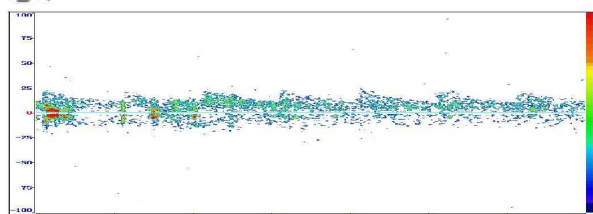

Vm:26.2cm/s
PI:1.8
Vd:10.2cm/s



Vs: Vm:
PI: S/D:
Vd: RI:

双侧大脑中动脉、双侧大脑椎动脉、大脑基底动脉血流速减低, 声频呈相应改变, 双侧大脑中动脉、双侧大脑椎动脉、大脑基底动脉血流方向正常, 搏动指数增高, 频谱形态在正常范围。
结论: 双侧大脑中动脉、双侧大脑椎动脉、大脑基底动脉血流速减低

记录日期: 2016/04/30

报告日期: 2016/04/30

大同瑞慈健康体检

美国Norland(诺兰德)骨密度报告

姓名: 李, 春栓
编号: 2016103933

性别: 男
民族: chinese
年龄: 52 years

身高:
体重:

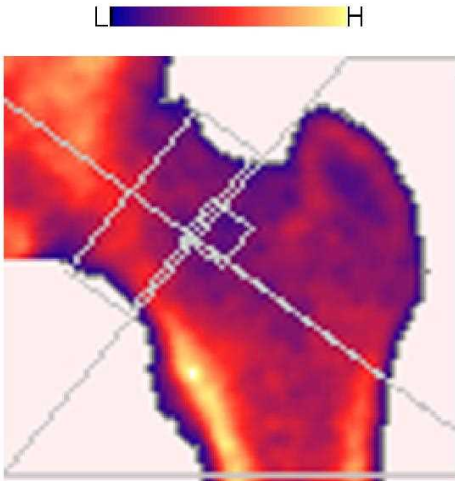

图象不作诊断。

左髋 on: 2016/1/22 星期五 11:29:06



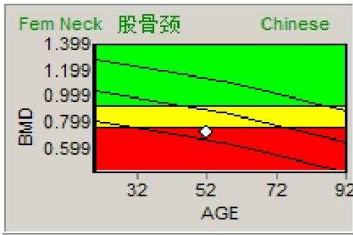

和年轻人(%) 68.6
T评分 -2.80
和同龄人(%) 80.0
Z评分 -1.53

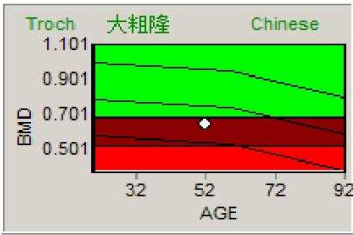

和年轻人(%) 81.3
T评分 -1.39
和同龄人(%) 85.3
Z评分 -1.04

HD Point Exclusion													
部位	骨密度(克/平方厘米)	骨矿物含量(克)	骨面积(平方厘米)	骨长度(厘米)	骨宽度(厘米)	T评分	和年轻人(%)	Z评分	和同龄人(%)	短期变化(%)	短期变化(%/年)	长期变化(%)	长期变化(%/年)
Fem Neck	0.7186	3.924	5.461	1.50		-2.80	68.6	-1.53	80.0	*****	*****	*****	*****
Troch	0.6379	9.275	14.54			-1.39	81.3	-1.04	85.3	*****	*****	*****	*****
Wards Area	0.4748	0.4748	1.000	0.998	0.998	-2.88	57.3	-1.44	72.8	*****	*****	*****	*****
Total sBMD	861.8毫克/平方厘米	31138毫克	36.13			-1.83	80.4	-0.79	90.5	*****	*****	*****	*****



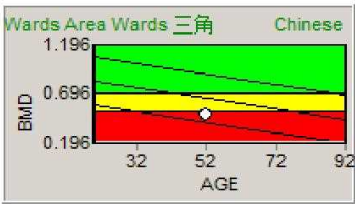

和年轻人(%) 57.3
T评分 -2.88
和同龄人(%) 72.8
Z评分 -1.44



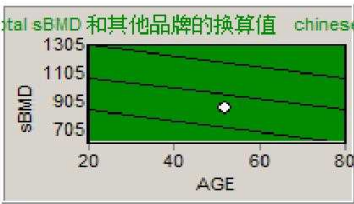

和年轻人(%) 80.4
T评分 -1.83
和同龄人(%) 90.5
Z评分 -0.79

诊断标准: [T评分>-1骨密度正常; -1.0>T评分>-2.5骨量减少; T评分<-2.5骨质疏松]

诊断描述:

大同瑞慈健康体检
肺功能检验报告

姓名： 赵文武	ID: 16042100010	BSA: 2.13	日期: 2016/04/30
医师:	身高: 183.00	年龄: 52	病房:
医生:	体重: 90.90	性别: Male	种族: <Unspecified

Pre Test Comments:

Post Test Comments: 未见异常



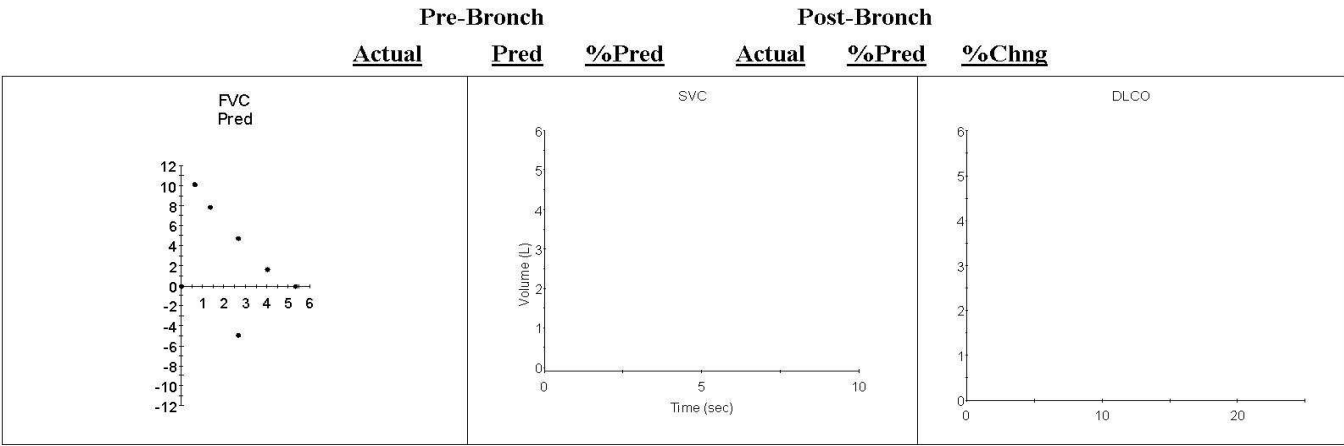

申请科室:

申请医师:

本报告单仅提供临床参考, 不作为诊断依据

大同瑞慈健康体检 外周动脉硬化检测报告单

病历号: 1604300004

检查号: 304

姓名: 大鹏

性别: 男

年龄: 36

身高: 170

体重: 70

BMI: 24.2

用药:

既往病史:

心电

HR: 103

心音

右臂PVR

左臂PVR

右踝PVR

左踝PVR

50
mmHg

四肢动脉血压值(mmHg)

右臂
SBP: *
MBP: *
DBP: *
PP: *



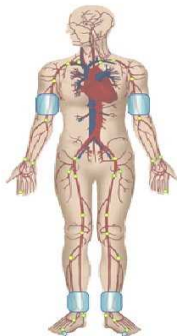

左臂
SBP: *
MBP: *
DBP: *
PP: *

右臂
左臂

右踝
左踝

右踝
左踝

右踝
SBP: *
MBP: *
DBP: *
PP: *

左踝
SBP: *
MBP: *
DBP: *
PP: *

动脉阻塞值

ABI (R): *

ABI (L): *

BAI (R): *

BAI (L): *

大动脉僵硬度值(PWV)



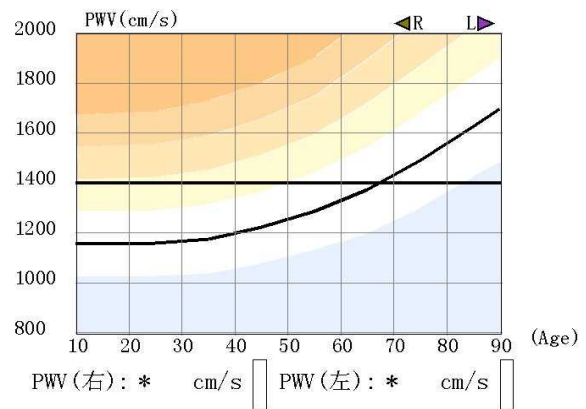

检查所见

1. 右上肢血压未测出, 左上肢血压未测出
右下肢血压未测出, 左下肢血压未测出
2. 双下肢静态ABI未正常检出
3. 双上肢静态BAI未正常检出
4. 双侧bapwv未正常检出
5. 四肢动脉波形未识别出

操作者: rc0010

检查日期: 2016-04-30

医生意见

1. 双下肢静态ABI未测出, 建议结合临床症状, 做进一步检查
2. 双上肢静态BAI未测出, 建议结合临床症状, 做进一步检查

医师签名:

高血压判断依据《中国高血压防治指南》(第三版)
ABI判断依据《2011版美国心脏协会/美国心脏病学会周围动脉疾病指南》



大同瑞慈康复医院

超声诊断图文报告

流水号: 1604300004

超声号:

姓名: 大鹏

年龄: 岁

性别: 女

检查设备: Vivid E95

体检号: 106259

申请医院: 本院

体检科室: 体检科

检查部位: [腹部彩超] [盆腔彩超]

经典图像:

影像所见:

肝脏大小形态正常,包膜光滑完整,实质回声均匀,肝内管道系统走行清晰,门脉主干不宽,肝内胆管不扩张。

胆囊大小形态正常,壁不厚、光滑,囊内透声好,胆总管不宽。

胰腺大小形态正常,实质回声均匀,主胰管不扩张。

脾脏大小形态正常,实质回声均匀,脾门静脉不宽。

双肾大小形态正常,皮髓质分界清晰,集合系统未见分离,双侧输尿管未见扩张。

膀胱充盈尚可,壁光滑,内清晰。

前列腺形态正常,大小约**cm,实质回声欠均匀。

影像诊断:

肝、胆、脾、胰、双肾、膀胱、前列腺未见明显异常

报告医师:

检查日期: 2016-04-30

审核医师:

报告日期: 2016-04-30



医学影像

注: 本报告仅供临床医生参考!

地址: 大同市魏都大道 79 号。如有疑问,请致电: 0352---2830580



大同瑞慈康复医院

超声诊断图文报告

流水号: 1604300004

超声号:

姓名: 大鹏

年龄: 岁

性别: 女

检查设备: Vivid E95

体检号: 106259

申请医院: 本院

体检科室: 体检科

检查部位: [腹部彩超] [盆腔彩超]

经典图像:

影像所见:

肝脏大小形态正常,包膜光滑完整,实质回声均匀,肝内管道系统走行清晰,门脉主干不宽,肝内胆管不扩张。

胆囊大小形态正常,壁不厚、光滑,囊内透声好,胆总管不宽。

胰腺大小形态正常,实质回声均匀,主胰管不扩张。

脾脏大小形态正常,实质回声均匀,脾门静脉不宽。

双肾大小形态正常,皮髓质分界清晰,集合系统未见分离,双侧输尿管未见扩张。

膀胱充盈尚可,壁光滑,内清晰。

前列腺形态正常,大小约**cm,实质回声欠均匀。

影像诊断:

肝、胆、脾、胰、双肾、膀胱、前列腺未见明显异常

报告医师:

检查日期: 2016-04-30

审核医师:

报告日期: 2016-04-30



医学影像

注: 本报告仅供临床医生参考!

地址: 大同市魏都大道 79 号。若有疑问, 请致电: 0352---2830580

姓名: 大鹏

年龄: 岁

性别: 女

检查设备: 西门子数字 X 线摄影

体检号: 106259

申请医院: 本院

体检科室: 体检科

检查部位: [胸部照相]

经典图像:

影像所见:

两侧胸廓对称、无畸形; 气管纵隔居中; 双肺纹理增多, 肺内未见实质性病变; 双肺门不大; 双膈面光整, 肋膈角清晰锐利, 心膈角无异常; 心影大小、形态正常。

影像诊断:

双肺纹理增多, 请结合临床。

报告医师:

检查日期: 2016-04-30

审核医师:

报告日期: 2016-04-30